

○お詫びと訂正○

ハートナーシング 2021 年秋季増刊『循環器ナースが知りたい検査と治療』におきまして、下記の内容に誤りがございました。著者ならびに関係者の皆さま、読者の皆さまに謹んでお詫び申し上げますとともに、ここに訂正いたします。

第1章 検査がわかる！

6 胸部CT

p.62 放射線被ばくの見え方 および文献1) にて記載の誤り

【誤】

2) 目盛りは対数表示となっています。ひとつ上がるたびに10倍となります

↓

【正】

2) 目盛り (点線) は対数表示となっています。目盛りがひとつ上がるたびに10倍となります

【誤】

1) 放射線医学総合研究所. 「放射線被ばくの見え方」について.

<https://www.qst.go.jp/uploaded/attachment/10375.pdf> (2021年6月11日閲覧)

↓

【正】

1) 放射線医学研究所. 「放射線被ばくの見え方」について.

<https://www.qst.go.jp/gms/1455.html> (2021年9月28日閲覧)

第2章 治療がわかる！

1 カテーテル治療

p.99、111 OCTとIVUSの見え方 にて記載の誤り

【誤】 右がIVUS、左がOCT



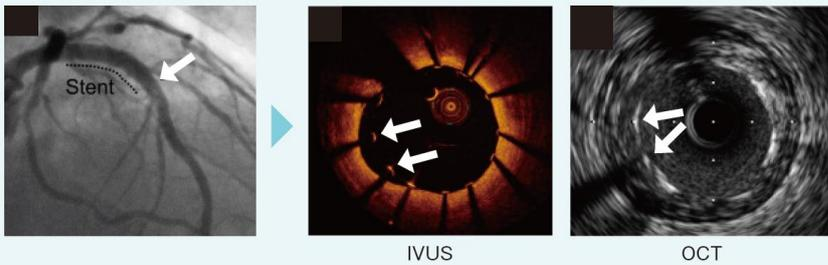

↓

【正】 右がOCT、左がIVUS

