

お詫びと訂正

書籍『動画&イラスト&写真でわかる 眼瞼手術の極意 advance』におきまして、下記の誤りがございました。
著者および読者の皆様に謹んでお詫び申し上げますとともに、以下に訂正いたします。

第1章 2 挙筋腱膜前転術+デザイン

p.27 5 皮膚および眼輪筋の切除：B

【誤】眼輪筋下筋膜の位置

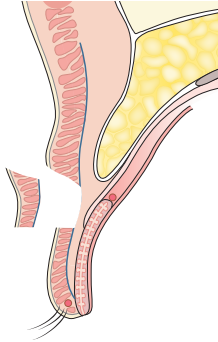

【正】

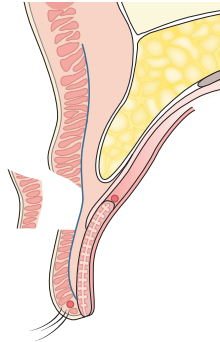

p.28 6 頭側の眼輪筋下の剝離：B

【誤】眼輪筋下筋膜の位置

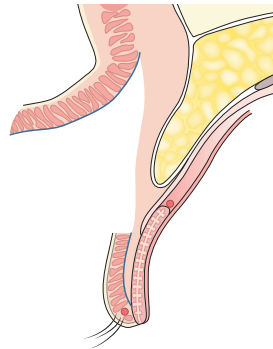

【正】

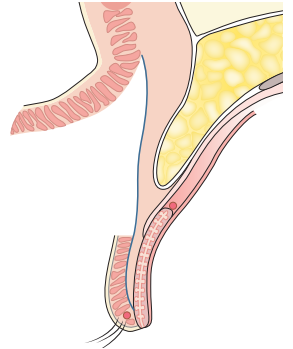

p.29 9 凝固：B

【誤】眼輪筋下筋膜の位置

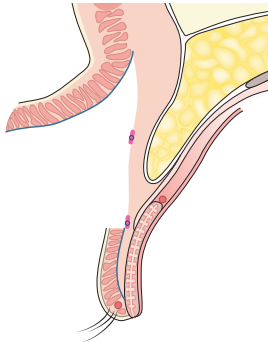

【正】

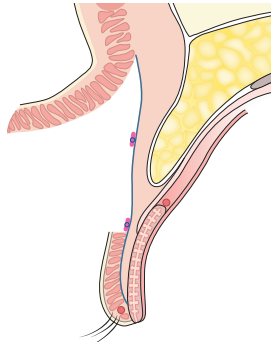

p.29 11 瞼板の展開 1：B

【誤】眼輪筋下筋膜の位置

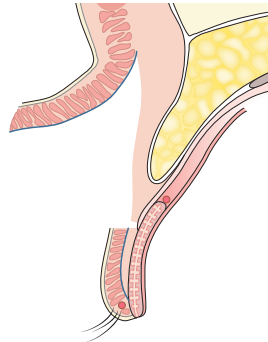

【正】

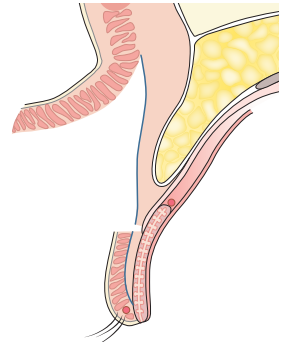

p.30 15 挙筋腱膜とミューラー筋の間を剝離 1：B

【誤】眼輪筋下筋膜の位置

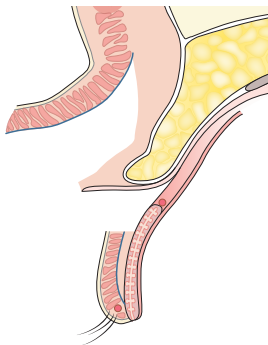

【正】

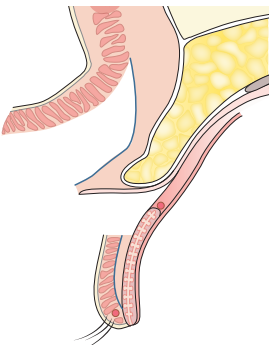

p.31 19 挙筋腱膜の表面を展開 1：B

【誤】眼輪筋下筋膜の位置

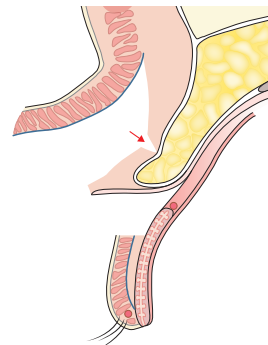

【正】

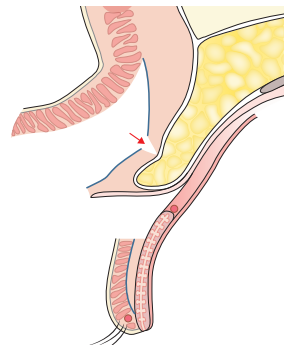

p.32 21 挙筋腱膜の表面を展開 3 : B

【誤】 眼輪筋下筋膜の位置

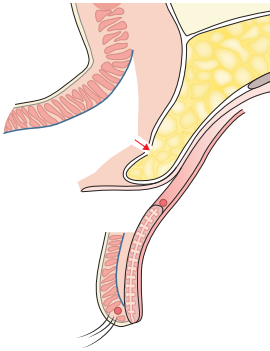

【正】

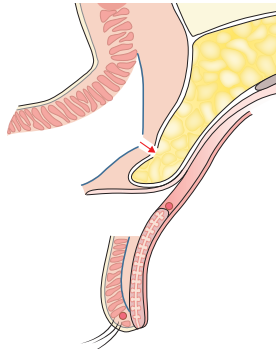

p.32 22 挙筋腱膜の表面を展開 4 : B

【誤】 眼輪筋下筋膜の位置

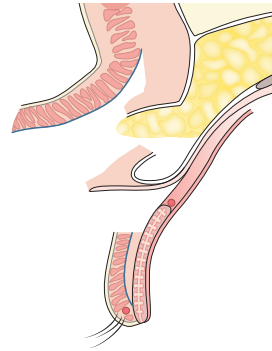

【正】

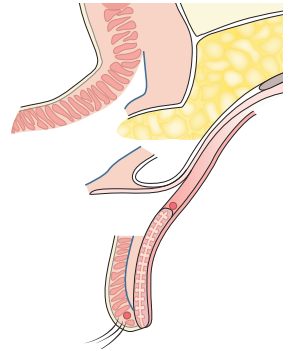

p.34 29 挙筋腱膜と瞼板の固定 1 : B

【誤】 眼輪筋下筋膜の位置

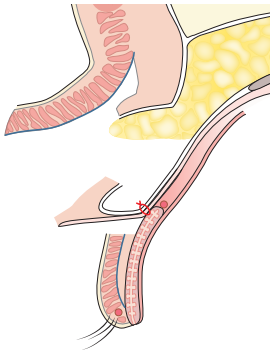

【正】

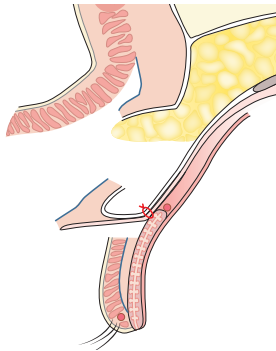

p.36 41 穿通枝の作成 1 : B

【誤】 眼輪筋下筋膜の位置

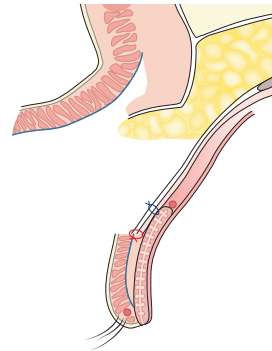

【正】

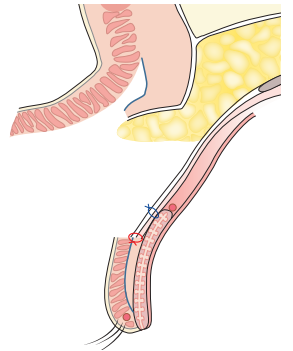

p.37 46 皮膚縫合 : B

【誤】 眼輪筋下筋膜の位置



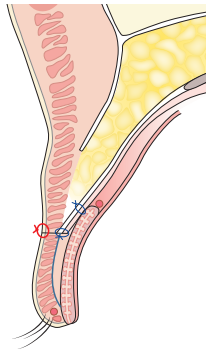

【正】



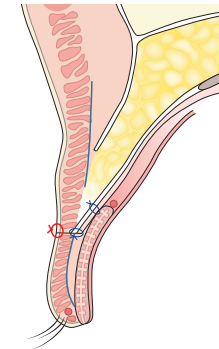

第 1 章 8 自家組織を用いた前眼筋吊り上げ術後の移植材料摘出術および切離術

p.87 1 吊り上げ材料の形状 : B I 型 : 5mm 幅以上のシート状

【誤】 赤丸部分の糸が不要



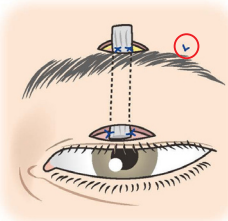

【正】

